



**Paciente:** GUILHERME RAMON DA SILVA

**Idade:** 14 **Sexo:** M

**Solicitante:** Dr(a) Hohanna Stephanna de Oliveira da Silva **Data de Realização:** 01/10/2024 09:30

## Análise USP

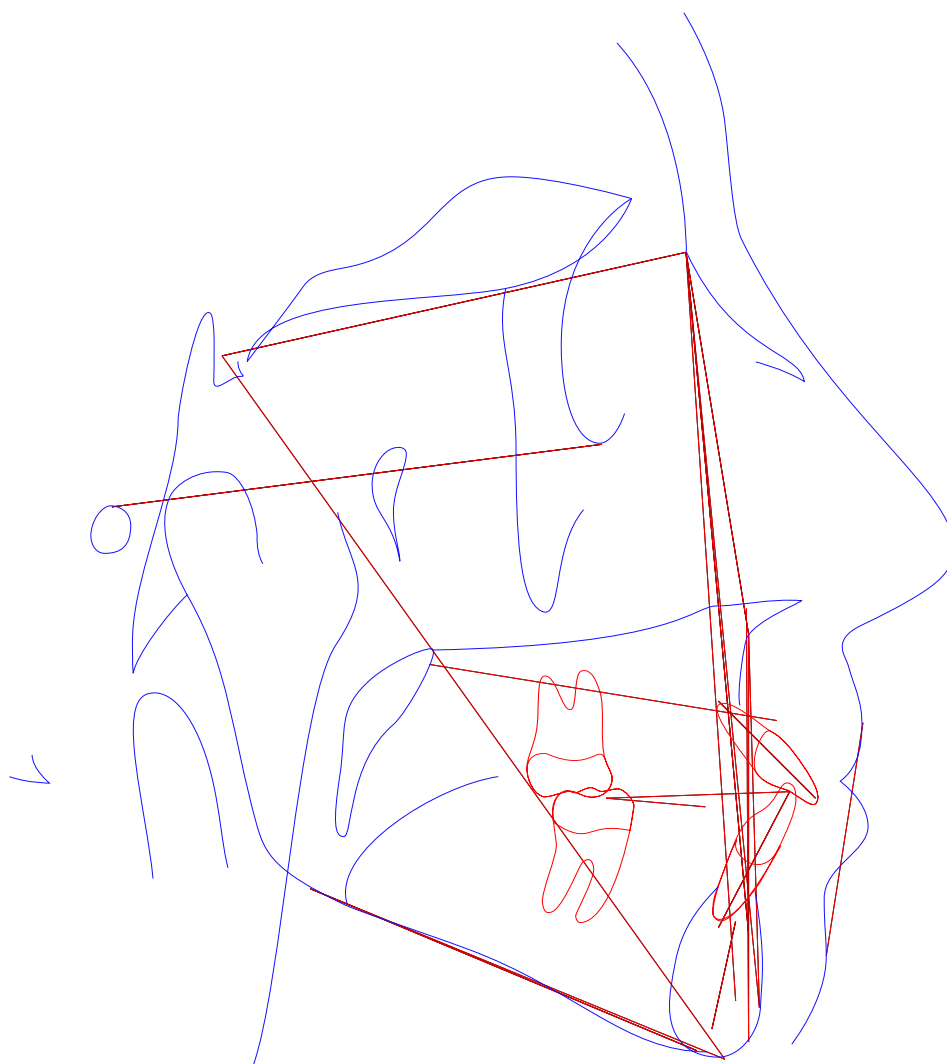



**Paciente:** GUILHERME RAMON DA SILVA

**Idade:** 14 **Sexo:** M

**Solicitante:** Dr(a) Hohanna Stephanna de Oliveira da Silva **Data de Realização:** 01/10/2024 09:30

### Análise USP

	Fator	Valor Obtido	Padrão	Desvio	Classe	Representação Gráfica
1	N-Pog.Po.Orb (N-Pog.Po.Orb)	88,268°	88 ± 1	0,268	---	
2	NAP ((f)NA.APog)	7,649°	0 ± 2	7,649	Perfil convexo	
3	S-N.A (S-N.A)	86,72°	82 ± 2	4,72	Protrusão maxilar	
4	S-N.B (S-N.B)	82,658°	80 ± 2	2,658	Protrusão mandibular	
5	A-N.B ((A-N).(N-B))	4,061°	2 ± 2	2,061	Cl II esquelética	
6	S-N.D (S-N.D)	81,207°	76 ± 0	5,207	---	
7	N-S.Gn (N-S.Gn)	67,031°	67 ± 0	0,031	---	
8	SN.Ocl (S-N.Ppd-lij)	10,564°	14 ± 0	-3,436	---	
9	S-N.Go-Me (S-N.Go-Me)	35,319°	32 ± 0	3,319	---	
10	Go-Gn.Ocl (Go-Gn.Ocl)	17,395°	18 ± 0	-0,605	---	
11	1/.1 ((Ais-lis).(Aii-lii))	107,354°	131 ± 0	-23,646	---	
12	1/.NS (1/.NS)	122,415°	103 ± 0	19,415	---	
13	/1-Orbita (/1-Orbita)	14,119mm	5 ± 0	9,119	---	
14	1/.NA (1/.NA)	35,695°	22 ± 5	13,695	Incisivo superior vestibularizado	
15	1/.NA (1/.NA)	5,623mm	4 ± 0	1,623	Incisivo superior protuído	
16	/1.NB ((lii-Aii).(N-B))	32,889°	25 ± 4	7,889	Incisivo superior vestibularizado	
17	/1-NB (lii-(N-B))	7,665mm	4 ± 0	3,665	Incisivo superior protuído	
18	/1-NPog (lii-(N-Pog))	7,25mm	0 ± 0	7,25	---	
19	H.N-B (H.N-B)	14,189°	10,5 ± 1,5	3,689	---	
20	H-Nariz (Pn-LsPog')	8,429mm	10 ± 1	-1,571	---	
21	Pog-NB (Pog-(N-B))	0,575mm	---	-1,571	---	
22	Eminência Mentoniana (B-E-Go-Me)	5,935mm	7 ± 1	-1,065	---	
23	FMIA ((Po-Or).(Aii-lii))	55,074°	68 ± 0	-12,926	---	
24	FMA ((Go-Me).(Po-Or))	30,014°	25 ± 0	5,014	---	

Página 3



**Paciente:** GUILHERME RAMON DA SILVA  
**Idade:** 14    **Sexo:** M  
**Solicitante:** Dr(a) Hohanna Stephanna de Oliveira da Silva    **Data de Realização:** 01/10/2024 09:30

## ANÁLISE SINTÉTICA

### Análise USP

NAP:	Perfil convexo
S-N.A:	Protrusão maxilar
S-N.B:	Protrusão mandibular
A-N.B:	CI II esquelética
1/.NA:	Incisivo superior vestibularizado
1/-NA:	Incisivo superior protuído
/1.NB:	Incisivo superior vestibularizado
/1-NB:	Incisivo superior protuído